

# Cas clinique

RD

Réf : D2598084. Courrier examen du 21/05/2024 16:30

Mon Cher Olivier,

Je t'adresse à nouveau **Monsieur [REDACTED]** né le 01/08/1951, pour une cartographie des vaisseaux du membre supérieur gauche, en vue d'une création d'une nouvelle fistule.

La fistule radiale droite a un taux de recirculation actuellement à 35 %, malgré ça la qualité de dialyse est plutôt acceptable. Peux-tu vérifier en même temps si c'est possible, la perméabilité de sa veine jugulaire gauche, je crois qu'il y a une thrombose ancienne au niveau de la jugulaire interne droite.

J'espère que la qualité des artères du MS gauche permettra cette nouvelle création

Amitiés.

Dr [REDACTED]

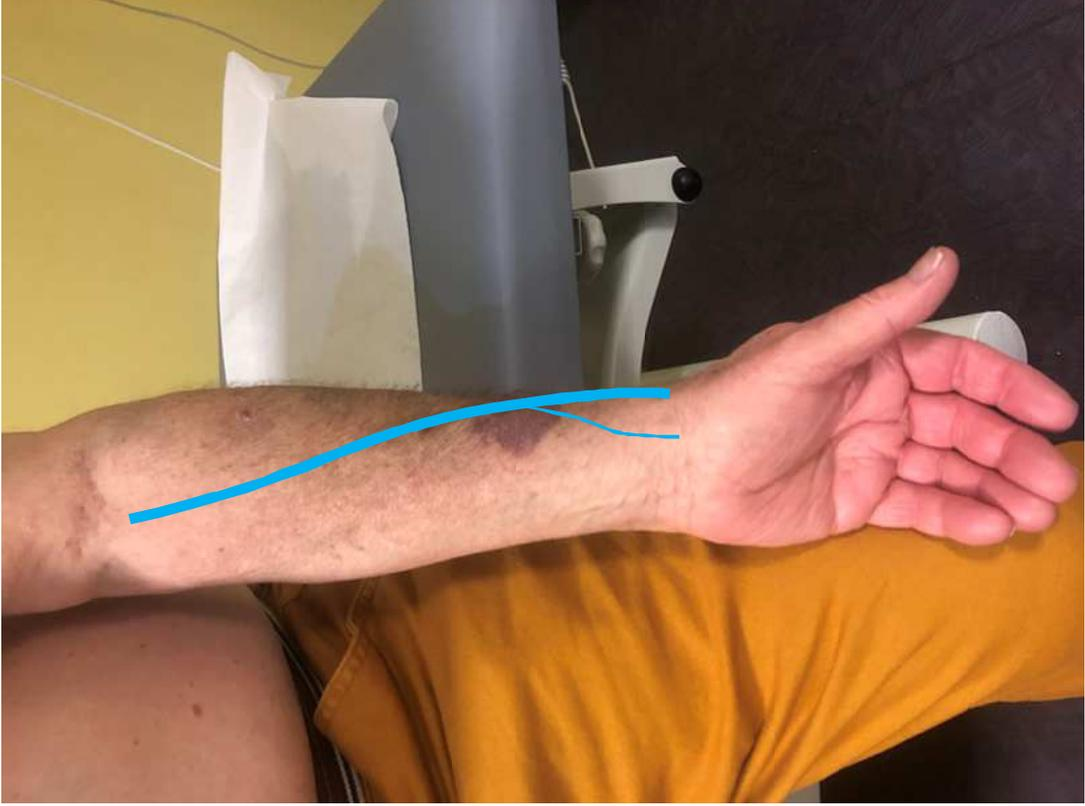

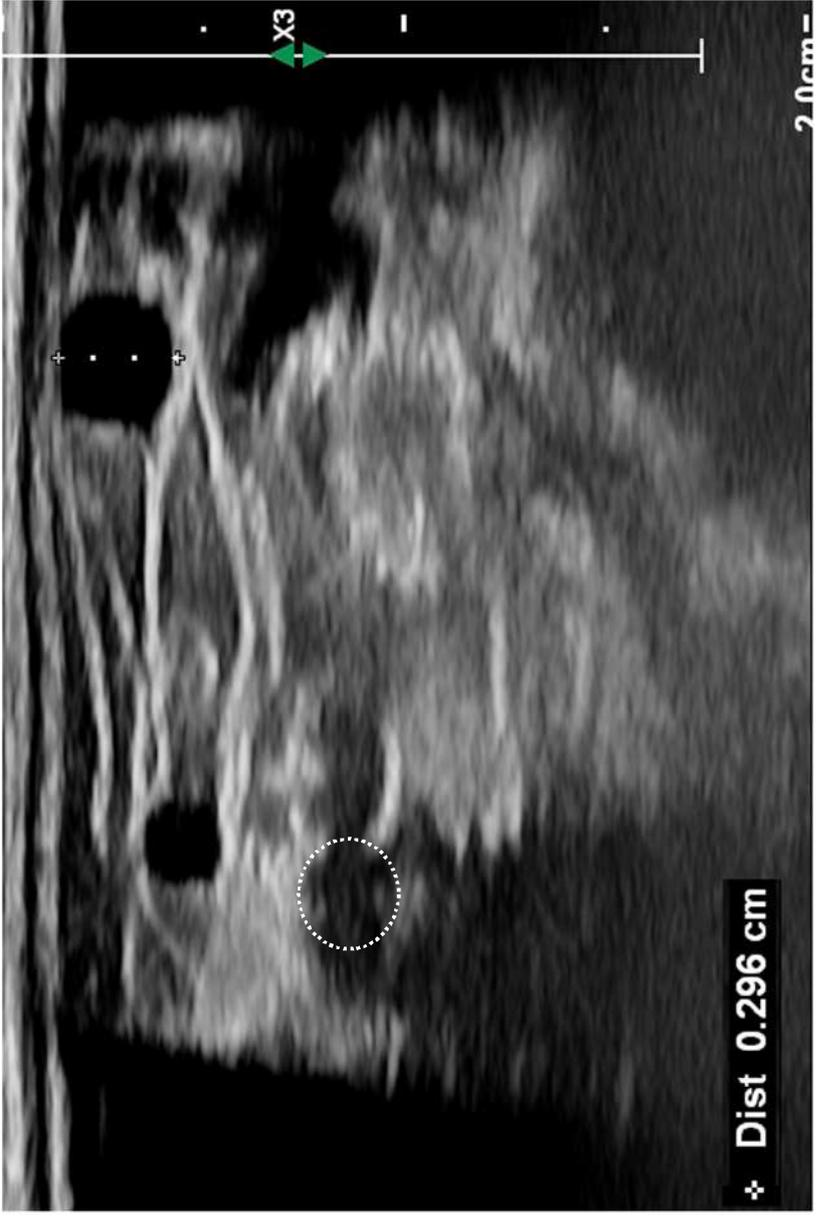

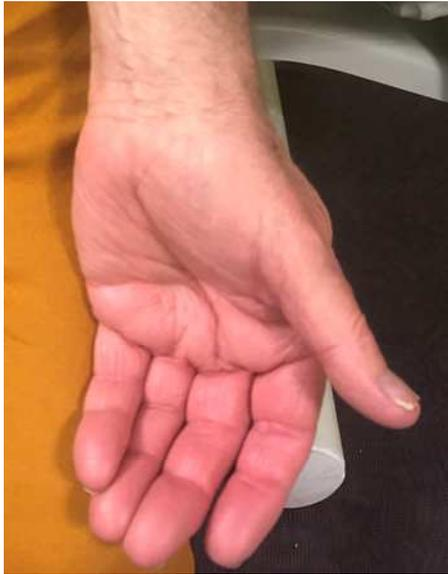

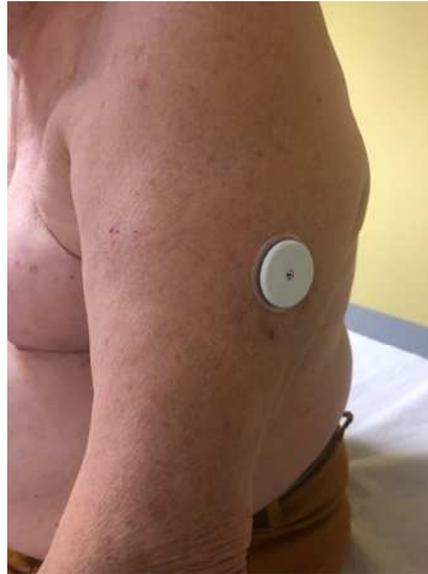

Artère ulnaire



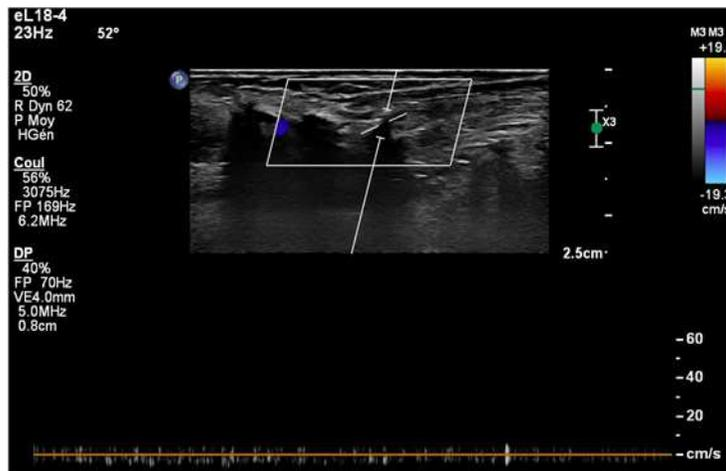

Artère radiale



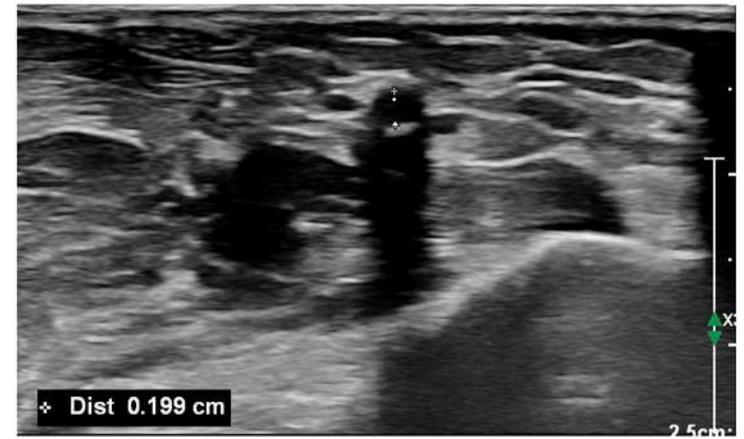

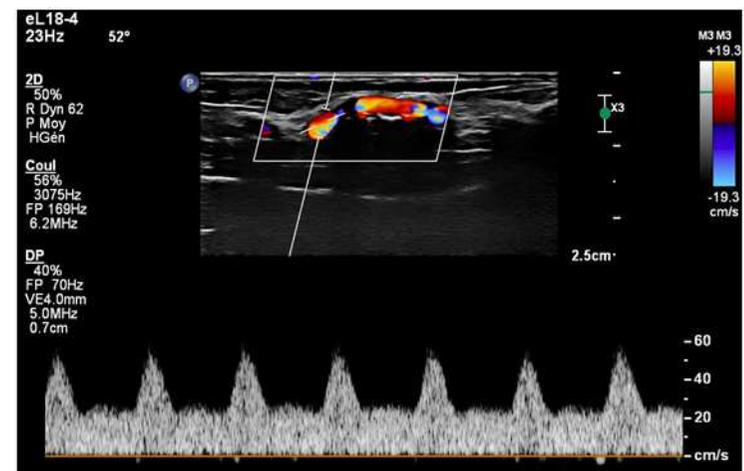

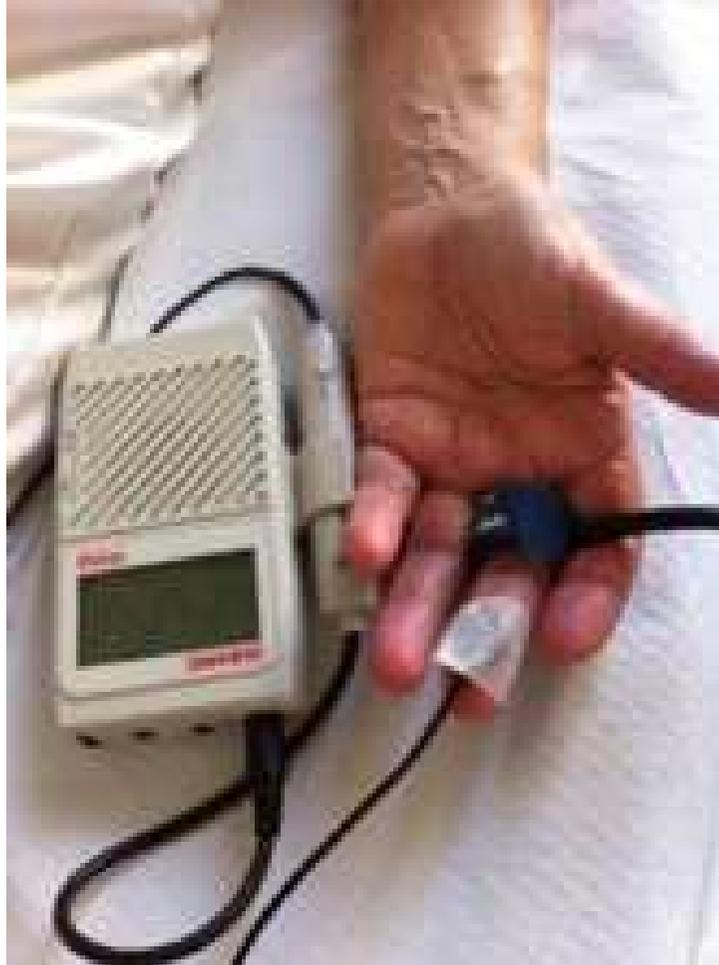

TA 95/60 mmHg

P digitale : 50 mm Hg

$\Delta$  Pression brachio digital: 45 mm Hg

Index digito-brachial: 0,52



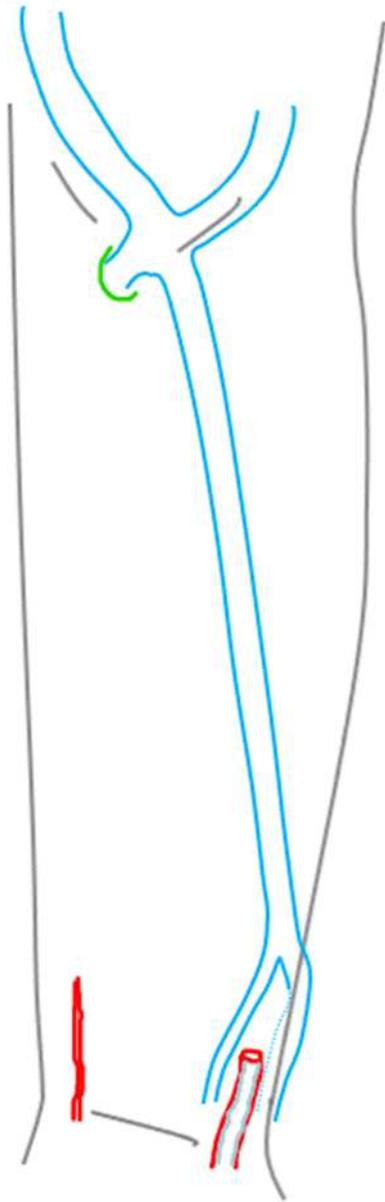

Veine céphalique au bras



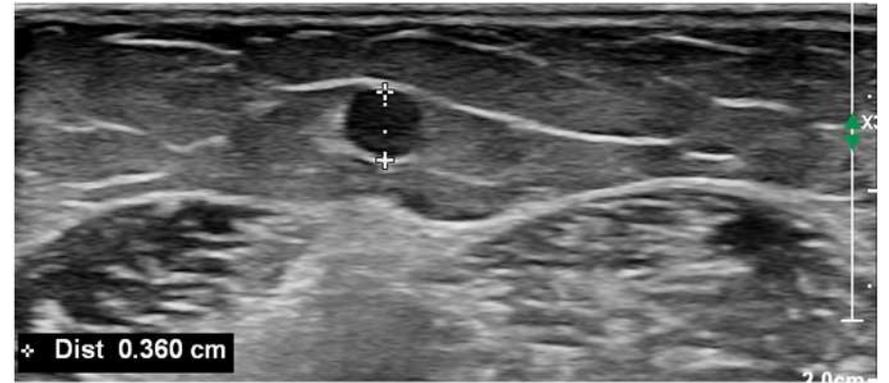

Veine basilique au bras

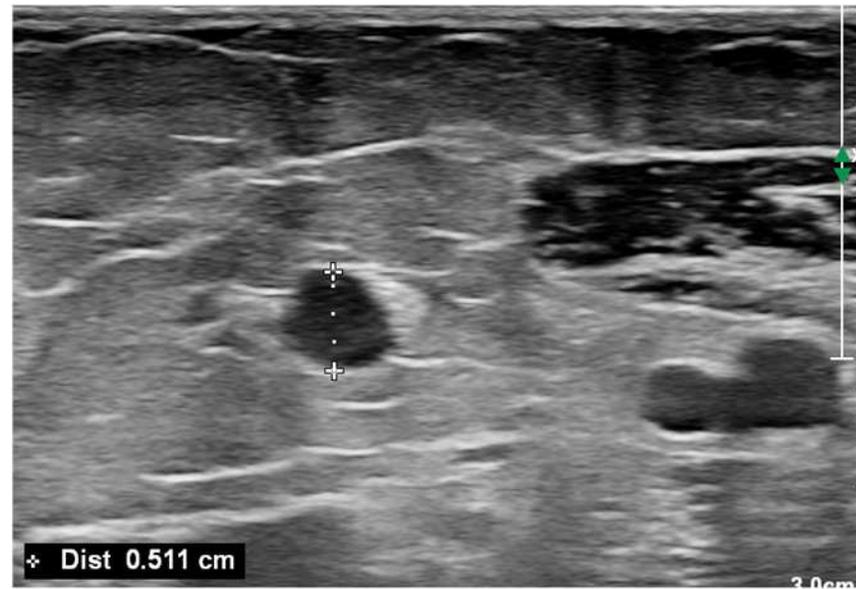

Veine céphalique sillon delto-pectoral



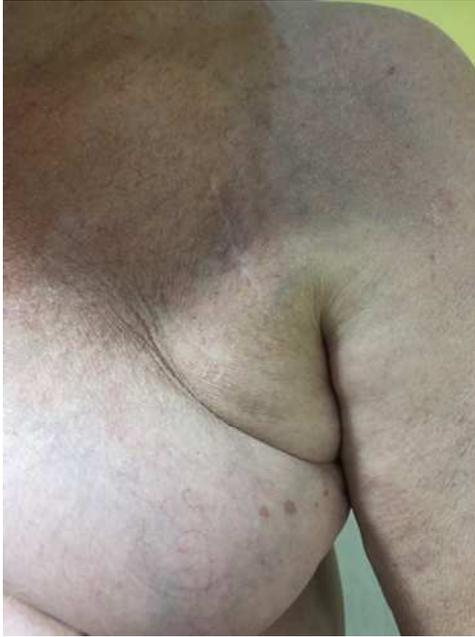

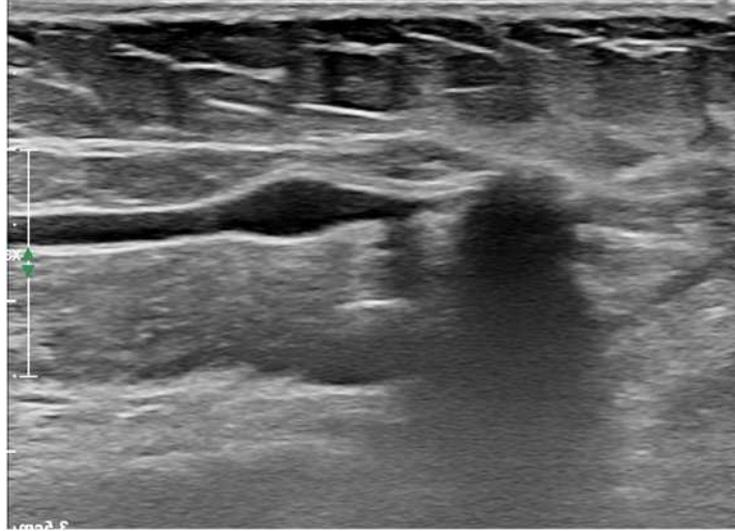

Veine sub-clavière gauche



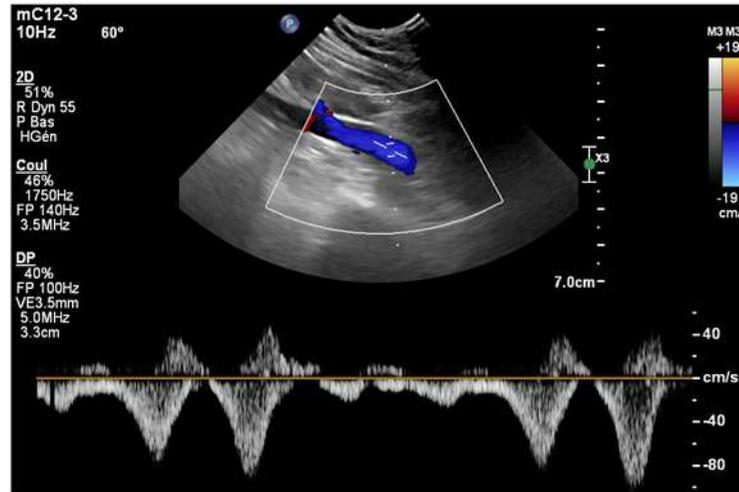

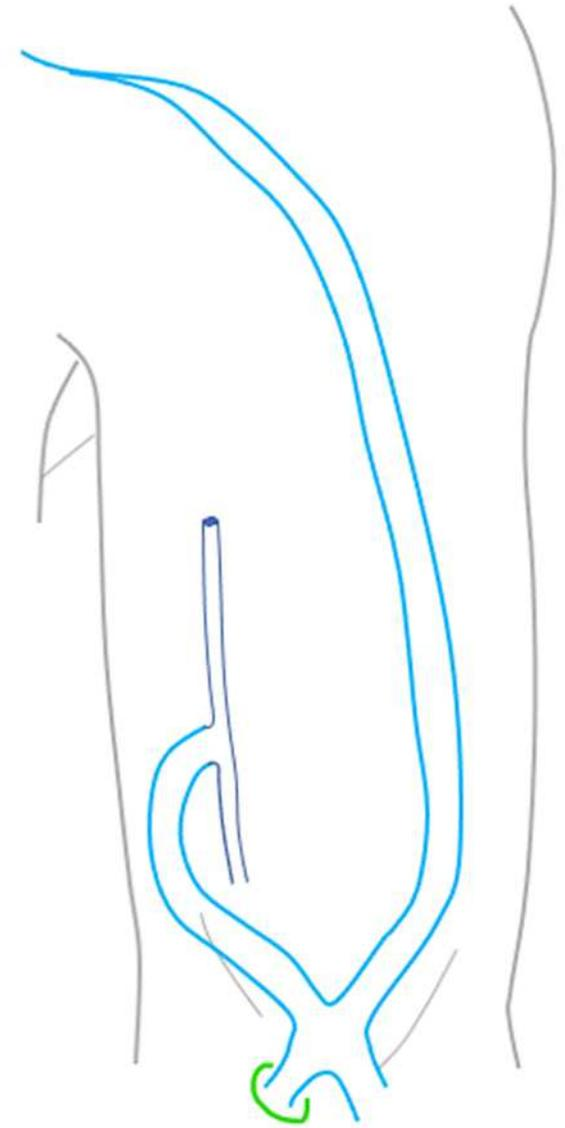

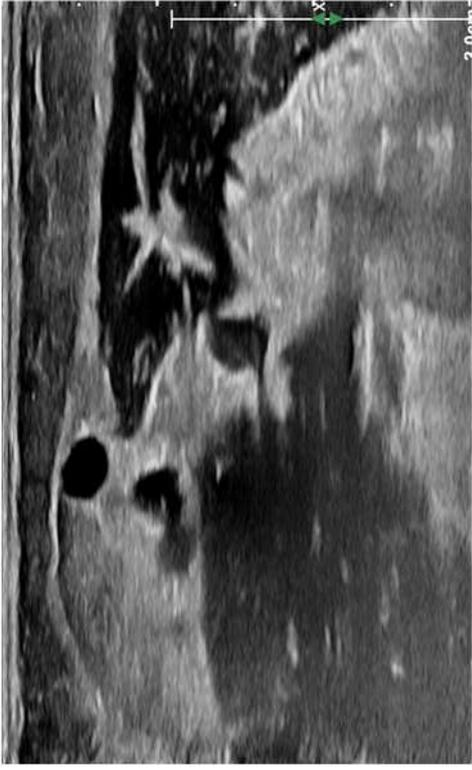

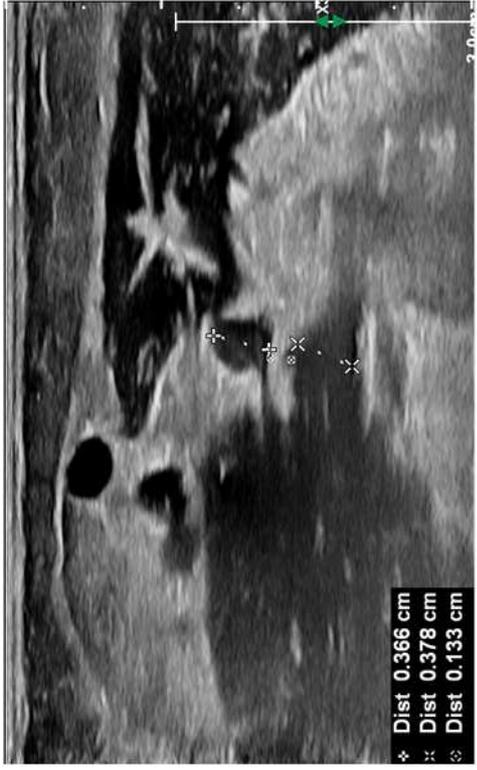

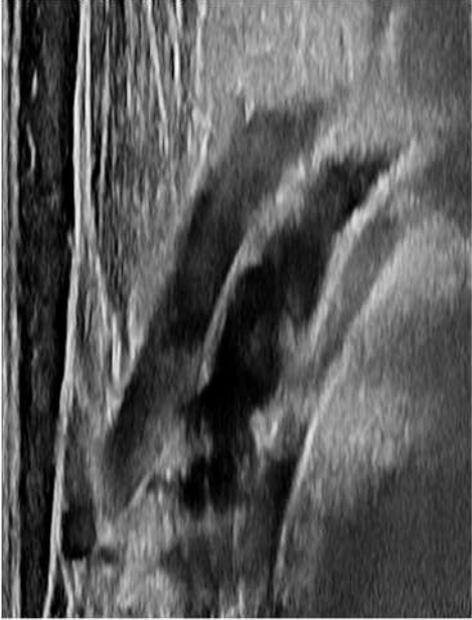

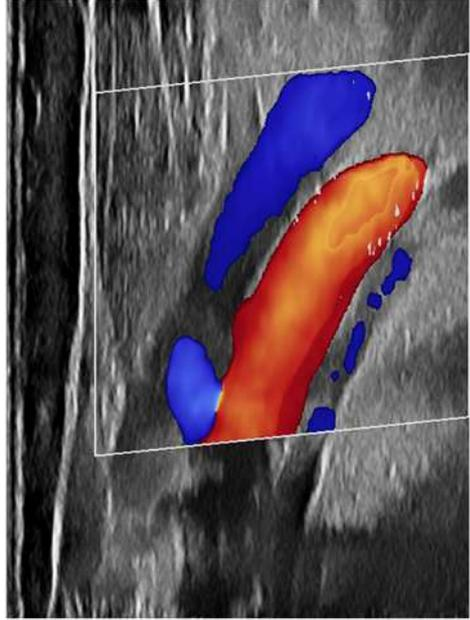

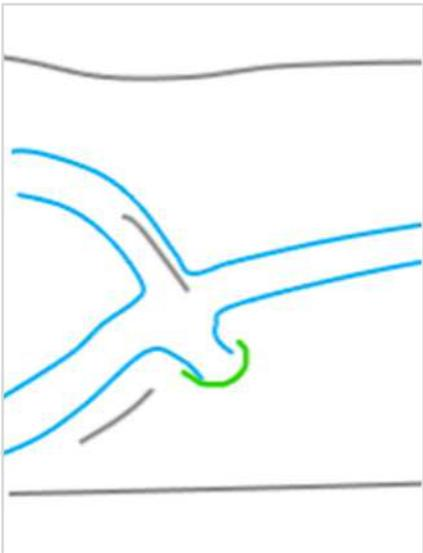

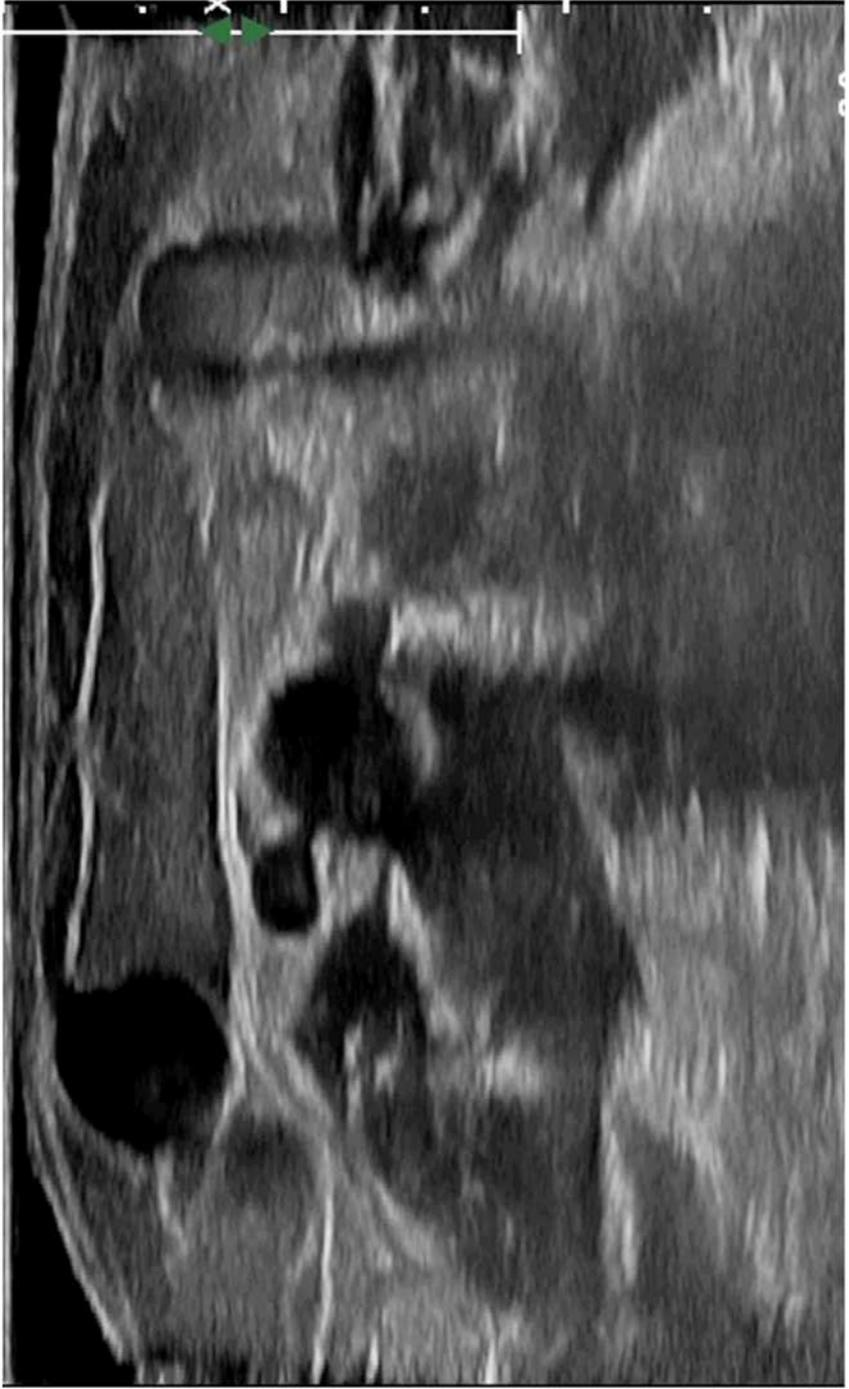

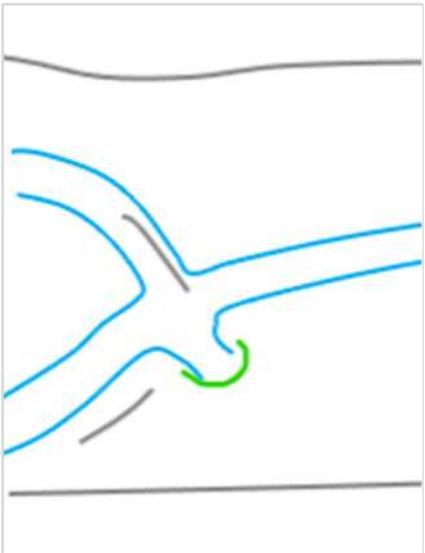

# Veines jugulaires



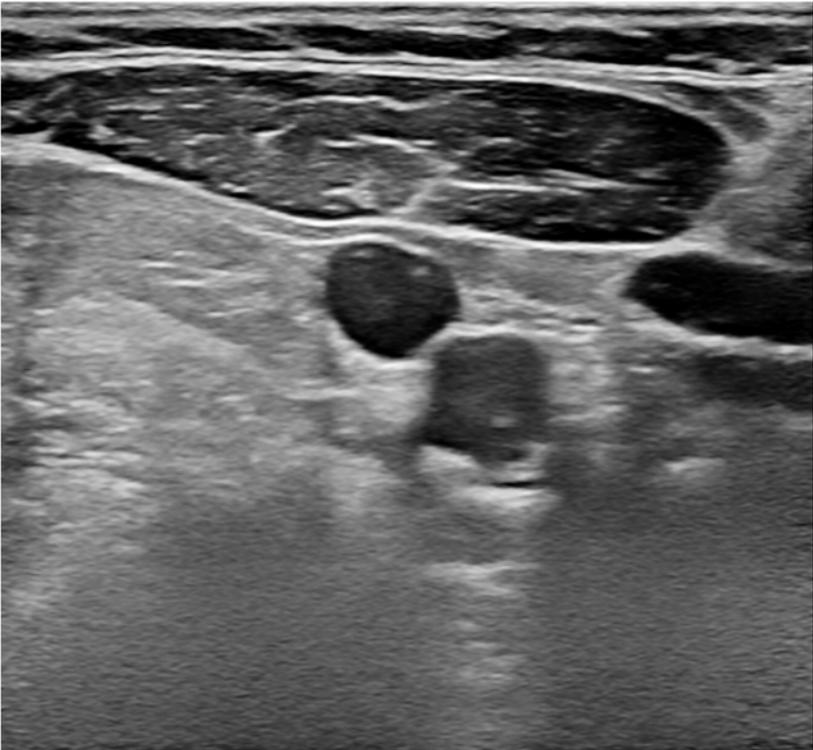

Gauche



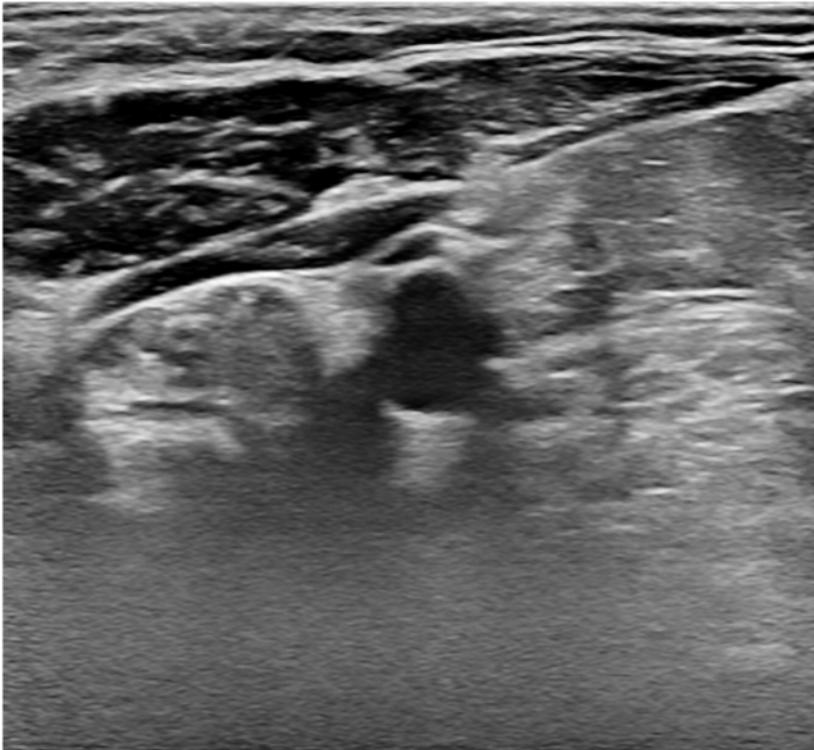

Droite

