

# Cas clinique 2

Antoine DIARD

# HDLM

- Mme Mar. RIV, 27/05/1973
- Myelome chaine multiple compliqué d'amylose AL avec atteint ORL, Vasculaire, IRC stade IV , cardiopathie Hypertrophique FEVG préservée
- Mise en dialyse Juillet 2016
  - Fav radio céphalique gauche Octobre 2016, thrombose en Nov 2017
  - KT jugulaire droit. Tunnelite en 2017 Retrait KT
  - FAV brachio-céphalique droite en 01/2019
  - Angioplastie veine sous clav droite et nov 2019
  - Angioplastie stenting v sous clav et TVBC droit en 2020
  - Greffe rénale en 2023

- Vue en 02/2023
- Œdème du membre supérieur droit et cervico faciale
- ED sténose intra stent sub-clavier + collatéralité rétrograde membre sup et thoracique et scapulaire + arc cervical antérieur
- Angioplastie intra stent veine sous clavière et extension de stent TVBC



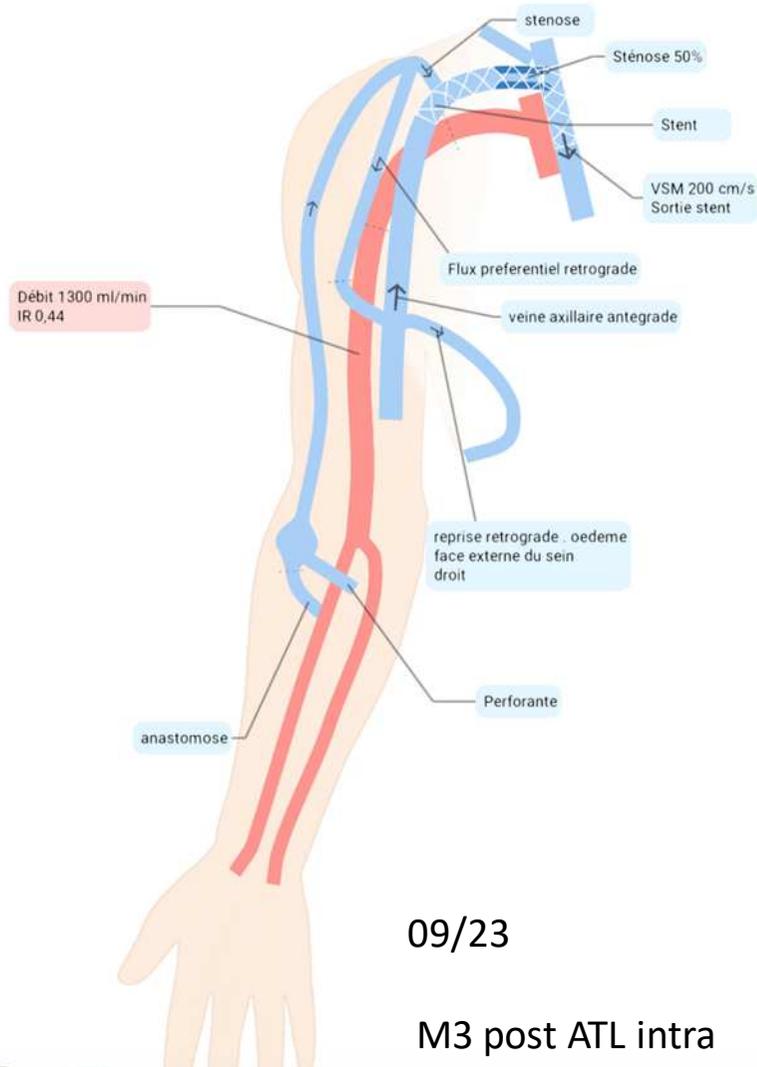

09/23

M3 post ATL intra stent  
Oedeme MS



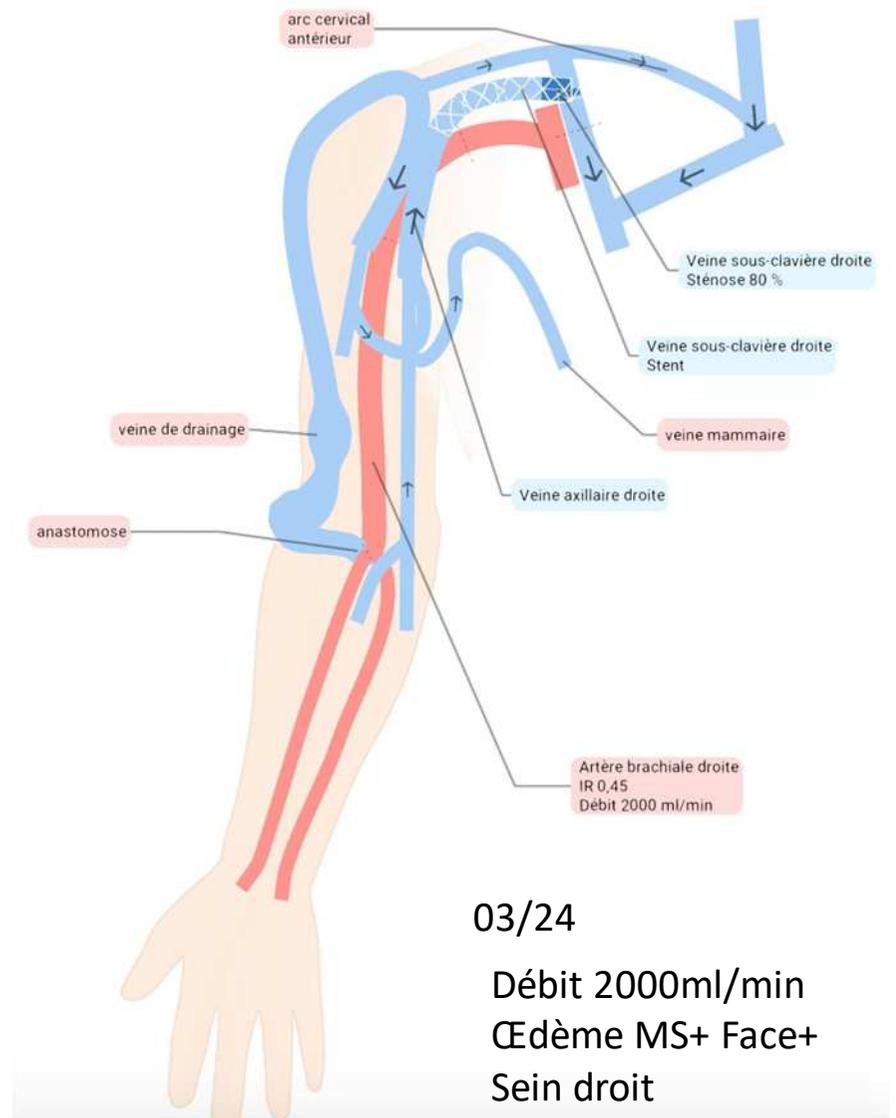

03/24

Débit 2000ml/min  
Œdème MS+ Face+  
Sein droit



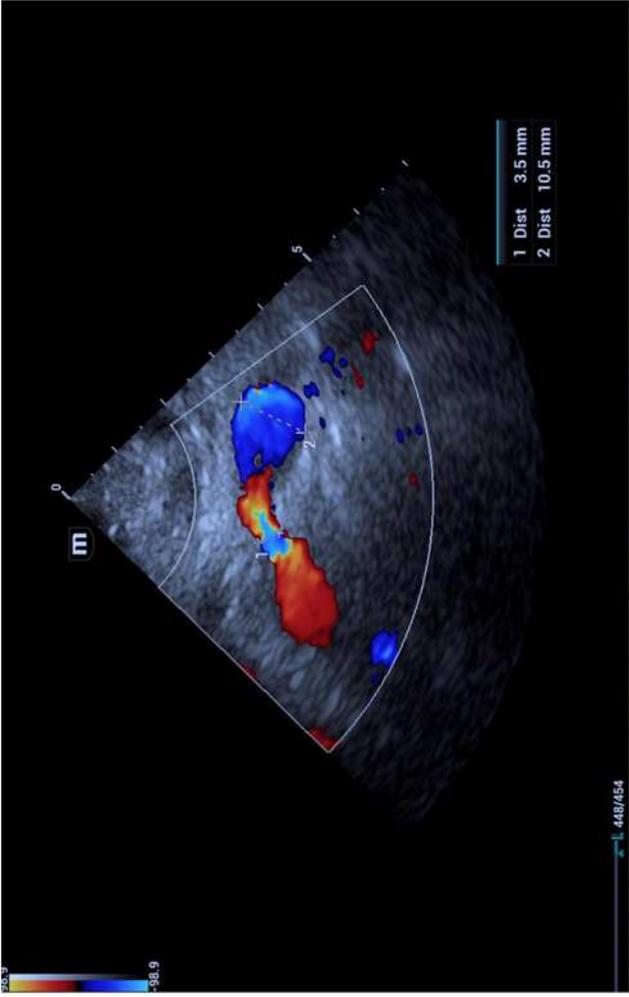

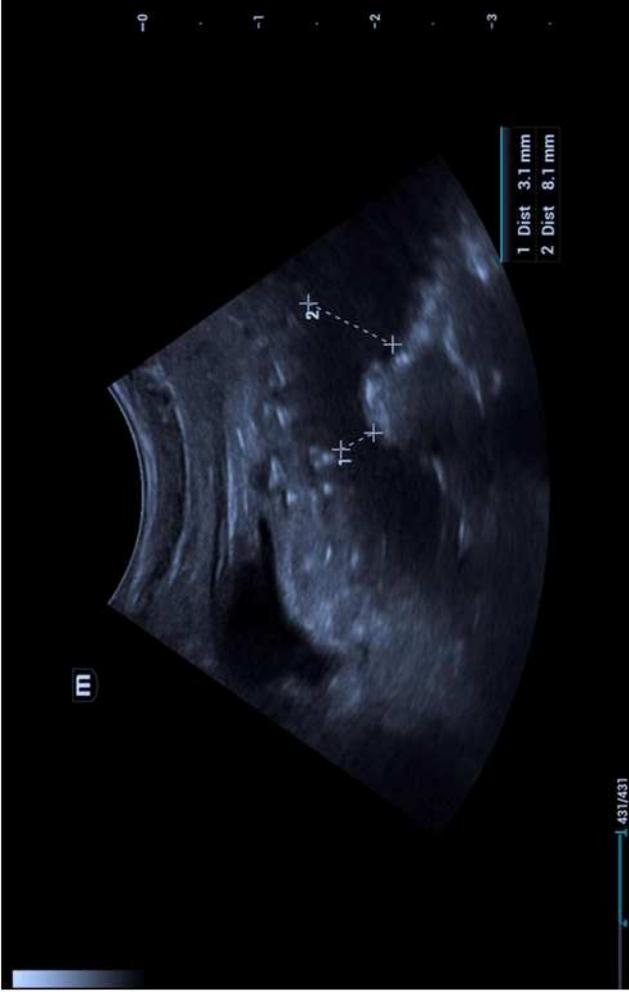

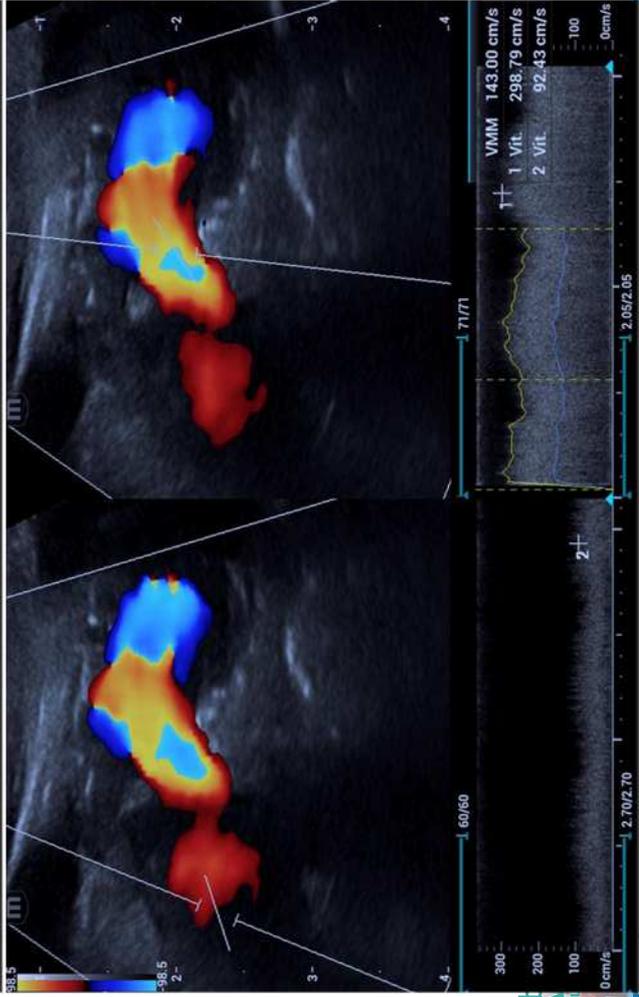

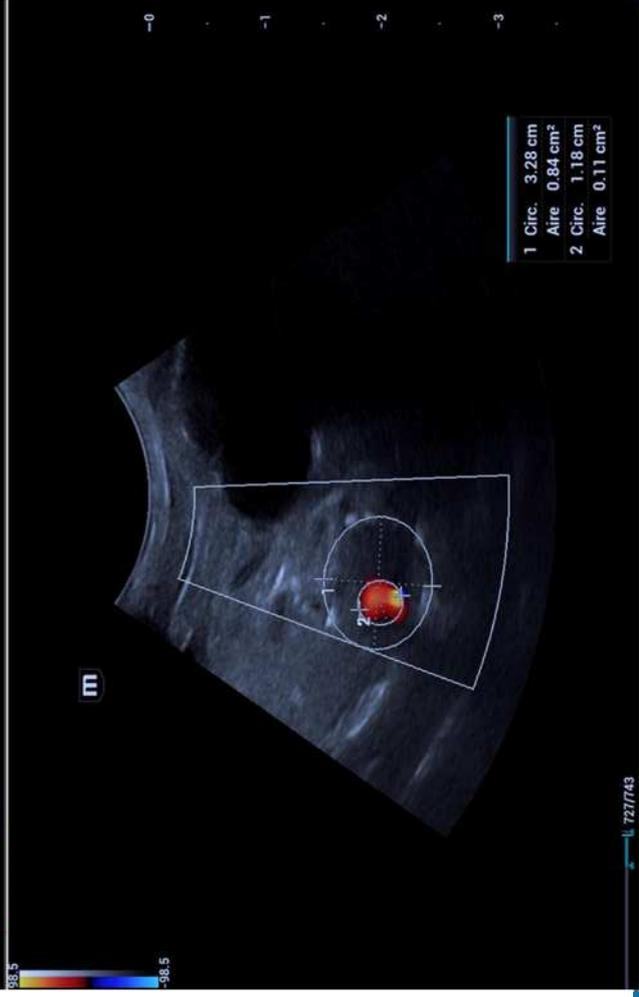

- Proposée pour nouvelle angioplastie veine sous claviere
- Mars 2024: échec technique .
- Revue Avril 2024 ED inchangé
  - RCP:
    - Radiologue: Patiente greffée . 3 Angioplasties et trois stents dans la sous-clavière  
Propose la Ligature de la fistule
    - Néphro : greffe fragile, préfère conserver abord ; capital veineux inexistant à gauche
    - Chir Vasc : pas tenté par la localisation... Ligature si pas d'autre solution
    - MV : n'a pas eu de vraie fistulographie : angioplastie faite par voie fémorale (difficulté de progression par la veine céphalique lors d'une précédente angioplastie)

Image size: 1024 x 1024  
View size: 1434 x 1434  
WL: 128 WW: 256

Riviere Marie 0125682356 ( 51 y , 50 y Image size: 1024 x 1024  
Angioplastie Fistule-Anse De Dialy View size: 1434 x 1434  
Periph. Scopie 3.75i WL: 170 WW: 198



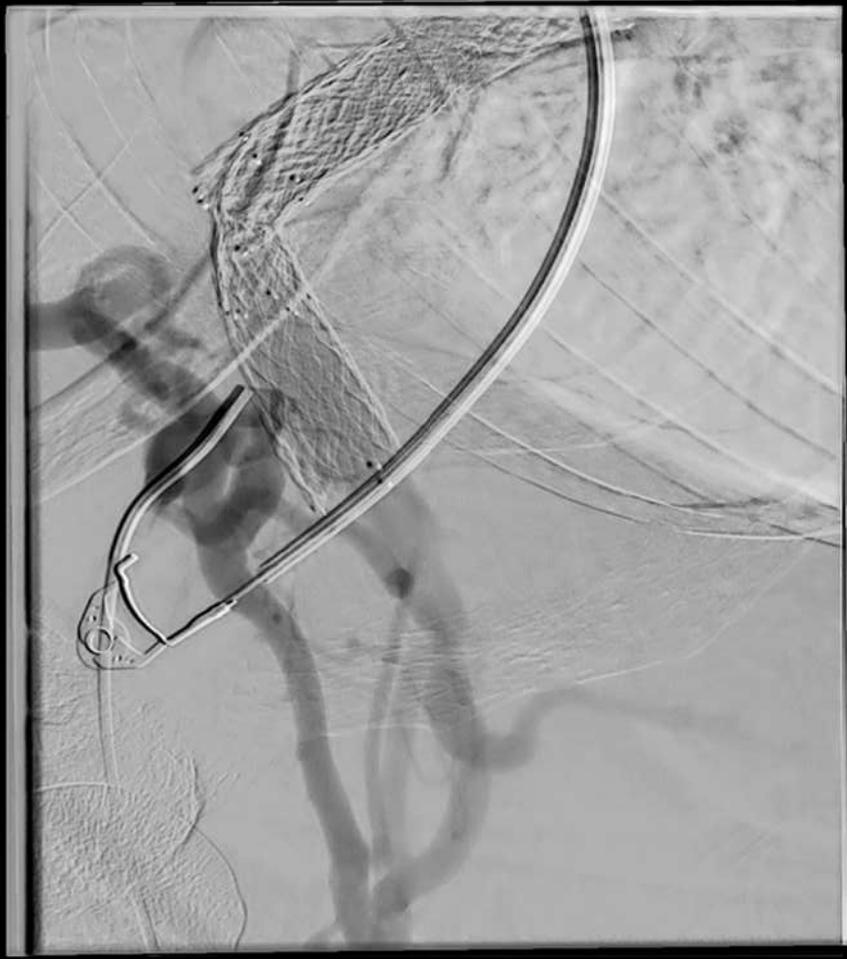

Zoom: 140% Angle: 0  
Im: 1/10  
Uncompressed

21/05/2024 08:54:42 Im: 1/11  
Made In Hor Uncompressed



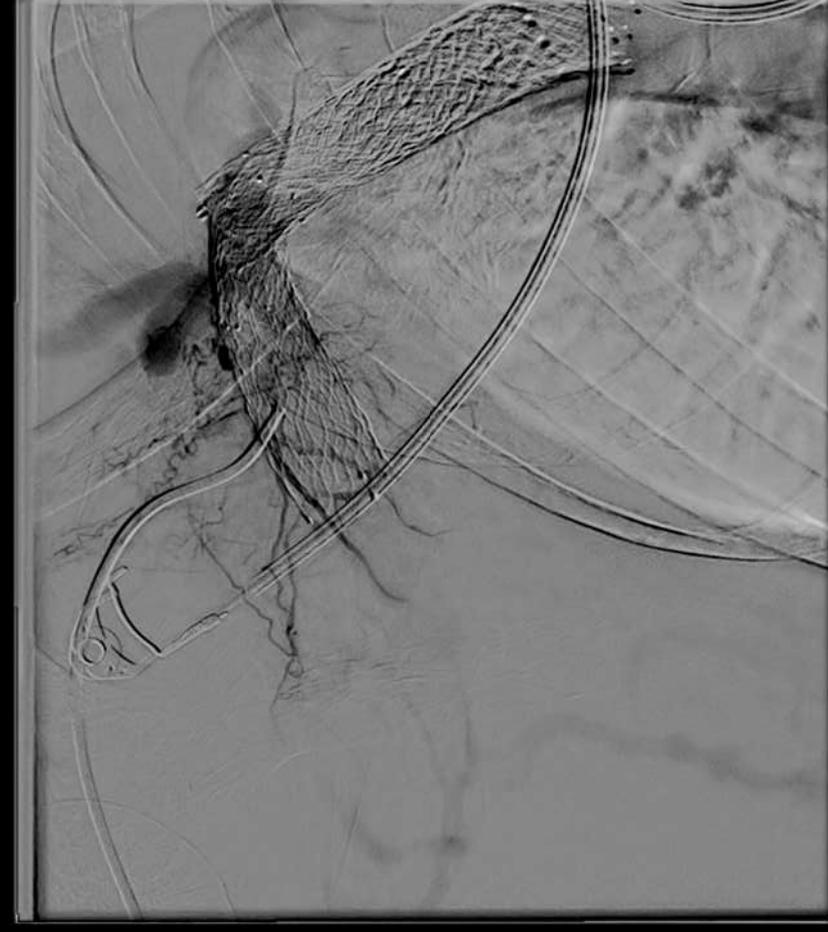

Zoom: 140% Angle: 0

21/05/2024 09:02:40  
Made In Horos

